

Tratamento conservador das lesões parciais e completas do manguito Rotador*

*Conservative treatment of partial and complete tears of the rotator cuff**

OSVANDRE LECH¹; CÉZAR VALENZUELA NETO²; ANTÓNIO SEVERO³

RESUMO

A lesão do manguito rotador é a mais frequente patologia do ombro. Cerca de 180 pacientes foram tratados conservadoramente nos dois Serviços nos anos de 1996 e 1997. Este grupo recebeu uma ampla gama de tratamentos (apenas medicação, exercícios caseiros, infiltração, fisioterapia, etc.). Este estudo avaliou os resultados do tratamento conservador em 26 pacientes com rupturas parcial e total do manguito rotador. O protocolo consistiu de um programa com 6 meses de duração que incluiu terapia miofascial específica, exercícios ativos assistidos e de fortalecimento dos músculos do manguito rotador e da musculatura axioescapular. Os fatores de inclusão no estudo foram: 1) realizar todo o programa com apenas um reabilitador; 2) não ter recebido infiltração; 3) não ter tido cirurgia prévia; 4) não ter reumatopatia diagnosticada. Seis meses após a alta, dezoito pacientes (69,22%) apresentavam resultado satisfatório, enquanto que os demais 08 casos (30,78%) foram considerados insatisfatórios e tiveram indicação cirúrgica.

INTRODUÇÃO

As lesões degenerativas e traumáticas que afetam o manguito rotador (MR) estão entre as mais freqüentes causas de dor no ombro, merecendo uma atenção cada vez maior no diagnóstico e tratamento, sendo considerado hoje patologia que exige equipe multidisciplinar⁴⁻³².

Nesta virada de milênio, a medicina permitiu um significativo aumento da expectativa média de vida. Além disso, os indivíduos desejam também viver com qualidade de vida, livres de dores do sistema músculo-esquelético, a ponto de permitir a realização de ampla gama de atividades esportivas e outras. A importância

SUMMARY

The lesion of rotator cuff is the most frequent lesion of the shoulder. Circa 180 patients were conservatively treated in both Clinics during the years of 1996 and 1997. This group of patients received a wide range of treatments (only medication, home exercises, infiltration, physiotherapy, etc). This study evaluated the results of the conservative treatment in 26 patients with partial and total rupture of the rotator cuff. The protocol consisted of a program with duration of 6 months including specific miofascial therapy, assisted active exercises and of strengthening of the muscles of the rotator cuff and axioscapular musculature. The inclusion criteria of the study were: 1) to carry the program with just one rehabilitator; 2) no previous infiltration; 3) no previous surgery; 4) absence of diagnosed rheumatopathy. Six months after the end of treatment, eighteen patients (69,22%) presented with satisfactory results, while the other 8 cases (30,78%) were considered not satisfactory and were referred to surgery.

INTRODUCTION

The degenerative and traumatic lesions involving the rotator cuff (RC) are among the most frequent causes of shoulder pain, deserving increasing attention in the diagnosis and treatment, and is considered today as a pathology that should be treated by a multi-disciplinary team⁴⁻³².

Presently, a significant increase in life expectancy was seen thanks to the progress of the medicine. Besides that persons want to have a better quality of life, free of muscle-skeleton pains, and able to practice a wide variety of activities related to sport practice and others. The importance of an articulation of the shoulder with

Trabalho realizado na Fisiomaster, Porto Alegre/RS, Ortopedistas Reunidos, Porto Alegre/RS, IOT-Passo Fundo/RS

1. Chefe do Serviço de Cirurgia da Mão e do Membro Superior do IOT-Passo Fundo- RS, presidente da SOT-RS

2. Fisioterapeuta: FISIOMASTER- Porto Alegre- RS

3. Instrutor da Residência Médica do IOT-Passo Fundo- RS.

Endereço para correspondência:
Osvaldo Lech
Rua Independência, 889
99010-041 Passo Fundo - RS.
Tel:(54) 3111 1933
E-mail: lech@annex.com.br

de uma articulação do ombro com normalidade funcional assumiu importância maior do que se supõe.

O MR atua para estabilizar dinamicamente e equilibrar a cabeça do úmero em relação à glenóide, enquanto que o grupo muscular axial (deltóide e peitoral maior, etc.) age para mover o úmero: a ruptura do MR pode levar facilmente à perda da função do ombro^{17, 18} em variados graus.

De acordo com Charles Neer, a patologia do MR pode ser classificada em 03 estágios²³: I) edema, inflamação e hemorragia da bursa e dos tendões do MR, ocorrendo principalmente em jovens; II) espessamento da bursa e fibrose dos tendões, ocorrendo em indivíduos entre 25 e 40 anos; III) ruptura completa do MR, associada com alterações ósseas da cabeça do úmero e do acrômio, ocorrendo em indivíduos acima de 40 anos. Estas rupturas também se classificam quanto à espessura do tendão envolvido (parcial articular, parcial intra-tendínea, parcial bursal, e total), quanto à etiologia (degenerativa ou traumática)²³. Quanto ao tamanho, a ruptura pode ser pequena (menor que 1,0 cm), média (menor que 3,0 cm), grande (menor que 5,0 cm) ou maciça (maior que 5,0 cm)²⁷.

A abordagem conservadora em pacientes com síndrome do impacto do ombro é descrita como sendo de grande valor terapêutico em estudos de vários autores^{7, 10, 23, 32, 35}.

O tratamento conservador das rupturas completas do MR pode ser bem sucedido em pacientes sedentários e/ou idosos; porém, o reparo cirúrgico do MR, seja por via aberta ou artroscópica, é a melhor conduta para os indivíduos ativos ou nos casos de dor e fraqueza muscular persistente e evolutiva¹⁶. Sabe-se que a cicatrização espontânea do tendão do MR é incomum, devido à retração das extremidades rotas^{8, 9}. Todavia, em rupturas parciais pequenas, observa-se proliferação vascular e granulação local; estes achados apoiam a possibilidade de eventual cicatrização espontânea¹³. Brox e cols. constataram que o período de tratamento entre pacientes submetidos à artroscopia e à conduta conservadora era de mesma duração². Torstensen e cols.³² defendem que a lesão do MR pode ser tratada conservadoramente através de um programa de exercícios supervisionados com base em controle ecográfico, porém apresentaram escassa casuística.. Burkhardt³ relatou resultados satisfatórios com tratamento conservador em pacientes com ruptura completa do supraespinal quando o infraespinal era normal. Outro estudo¹⁰ comparou dois grupos de pacientes (com exercícios e sem exercícios) e concluiu que o tratamento com exercícios foi eficaz para aumentar a função do ombro. Guimarães¹² tratou conservadoramente 171 casos de síndrome do impacto e de lesão do manguito rotador com termoterapia e exercícios, obtendo resultados satisfatórios em 42,9% dos pacientes após 01 ano, e 21,5% após 02 anos. O objetivo deste estudo foi o de avaliar os resultados clínicos e funcionais após um programa de exercícios supervisionados num grupo de pacientes homogêneo.

functional normality has increasing importance, nowadays.

The RC acts to stabilize dynamically and to balance the head of the humerus in relation to the glenoid, while the axial muscular group (deltoid and major pectoral, etc) act to move the humerus: the rupture of the RC can easily lead to the loss of the shoulder function^{17, 18} in various degrees.

According to Charles Neer, the pathology of RC can be classified in 3 stages²³: I) edema, inflammation and hemorrhage of the bursa and tendons of the RC, presenting mainly in young persons; II) thickening of the bursa and tendon fibrosis, occurring in persons between 25 and 40 years old; III) complete rupture of the RC, associated to bone alterations of the humerus head and acromium, occurring in persons with more than 40 year of age. These ruptures can also be classified according to the thickness of the involved tendon (partial articular, partial intra-tendon, partial bursal, and total), and also according to the etiology (degenerative or traumatic)²³. With respect to the size, the rupture can be small (less than 1,0 cm), medium (less than 3,0 cm), big (less than 5,0 cm) or massive (bigger than 5,0 cm)²⁷.

The conservative approach in patients with syndrome of shoulder impact is described as one of great therapeutic value in studies of several authors 7, 10, 23, 32, 35.

The conservative treatment of the complete ruptures of RC can be successful in aged or sedentary patients; however, the surgical repair of the RC, be it open approach or arthroscopy, is the best choice for active subjects or in those cases of muscular weakness, persistent and progressive¹⁵. It is known that spontaneous repair of RC tendon is infrequent, due to the retraction of the damaged extremities^{8, 9}. However, in minor partial ruptures, vascular proliferation and local granulation are seen, what make possible an eventual spontaneous cicatization³³. Brox et al. reported that the period of treatment in patients that underwent arthroscopy compared with those treated conservatively had the same duration². Torstensen et al.³² support that RC lesion can be treated conservatively with a program of supervised exercises controlled by echography, but the casuistic was scarce. Burkhardt³ reported satisfactory results with conservative treatment in patients with complete rupture of the supraspinatus when the infraspinatus was normal. Another study¹⁰ compared two groups of patients (with and without exercise) and concluded that treatment with exercises was efficacious to increase the function of the shoulder. Guimarães¹² treated conservatively 171 cases of syndrome of impact and lesion of the rotator cuff with thermotherapy and exercises, obtaining good results in 42,9% of patients after one year, and in 21,5% after two years.

The objective of the present study was to assess the clinical and functional results after a program of supervised exercises in a homogeneous group of patients.

CASUÍSTICA E MÉTODOS

Vinte e seis pacientes, 09 homens e 17 mulheres com idades variando entre 34 e 84 anos (média de 61,6 anos), sendo 12 sedentários e 14 considerados ativos, foram incluídos neste protocolo. As queixas consistiam em dor no ombro, região cervical, cintura escapular, e terço proximal e lateral do braço. Destes, 08 (30,76%) possuíam ruptura completa do MR e 18 (69,23%) com ruptura parcial (tabela 1). Ao exame, todos apresentavam arco doloroso e testes "irritativos" de Neer e Hawkins positivos, dor à palpação em pontos de gatilho nos músculos infraespinhal e supraespinhal devido à disfunção miofascial secundária. Além disso, havia diminuição das amplitudes ativa e passiva de movimento devido à dor¹⁷. O tempo médio de evolução era de 06 meses e todos haviam tentado alguma forma de fisioterapia anteriormente, sem sucesso. A ecografia ou a RNM confirmaram o quadro de ruptura do MR.

O tratamento consistiu de anti-inflamatório não-esteróide via oral, terapia miofascial específica (criocinética, compressão isquêmica e ultra-som nas miogeloses e nos pontos de gatilho), ultra-som contínuo com freqüência de 1,0 MHz e dosagem de 1,5 w/cm² por 05 minutos à região subacromial²² (modelo AVATAR US 873 - KLD Biossistemas Equip. Elet. Ltda.), exercícios de alongamentos em rotação externa em plano de escápula e em adução horizontal a 30 graus de flexão, exercícios de fortalecimento com isométricos (fig. 1), bandas elásticas (fig. 2) e pesos (fig. 3) para rotadores externos e internos do ombro, músculos da cintura escapular (trapézio e serrátil anterior) e deltóide (etapa final) de acordo com protocolo constante no quadro 1⁷⁻¹⁶. Nenhum paciente recebeu infiltração com corticóide ou outra terapêutica. O tempo estimado de tratamento foi de 06 meses, com avaliação 06 meses após a alta².

MATERIAL AND METHODS

Twenty six patients, 9 male and 17 female with age between 34 and 84 years old (average 61,6 years), of which 12 with sedentary life and 14 considered active, were included in this study. Complaints were shoulder pain, cervical region, scapular region and lateral proximal third of the arm. From these, 8 (30,76%) had complete rupture of RC and 18 (69,23%) had partial rupture (Table 1). Examination showed that all patients had painful arc and positive "irritative" tests of Neer and Hawkins, painful pressure of trigger points of infraspinatus and supraspinatus due to secondary miofascial dysfunction. Additionally there was decrease of passive and active movement amplitude caused by pain¹⁷. The average time of the condition was 6 months and all had tried before some kind of physiotherapy, without success. The echography or MNR had confirmed the clinical picture of rupture of RC.

Treatment was done with oral NSAIDs, miofascial specific therapy (criocinesis, isquemic compression and ultrasound applied to the trigger points), continuous ultrasound with frequency of 1,0 MHz and dose of 1,5 w/cm² for 5 minutes to the subacromial region²² (model AVATAR US 873 - KLD Biossistemas Equip. Elet. Ltda.), exercises for stretching in external rotation in shoulder plan and horizontal abduction at 30 degrees of flexion, strengthning exercises with isometrics (Fig. 1), elastic bands (Fig. 2) and weights (Fig. 3) for shoulder external and internal rotators, muscles of the scapular waist (trapezius and anterior serratile) and deltoid (final phase) according to the protocol from Picture 1⁷⁻¹⁶. No patient received infiltration with corticoid or other therapy. The estimated time of treatment was 6 months, with a follow up evaluation 6 months after the end of treatment².

Quadro 1
Programa de fisioterapia

FASE	PROCEDIMENTOS
Fase 1 (0 a 2 semanas)	Terapia miofascial Ultra-som subacromial contínuo Ativos assistidos para amplitude de RE e adução horizontal
Fase 2 (03 a 08 semanas)	Mesmos procedimentos anteriores Ativos com elásticos para RE e RI e (programa com Theraband)
Fase 3 (09 a 12 semanas)	Progredir nos exercícios com Theraband Ativos resistidos com pesos para RE e RI
Fase 4 (13 a 16 semanas)	Fisioterapia analgésica, se necessário Manter Theraband (verde) e progredir nos pesos até 03 séries de 10 repetições Ativos com Theraband (amarela) para extensão, adução e flexão até 45°
Fase 5 (17 a 24 semanas)	Progredir na Theraband (verde) para extensão, adução e flexão até 45° Iniciar ativos resistidos com pesos para flexão

Picture 1
Program of physiotherapy

PHASE	PROCEDURES
Phase 1 (0 a 2 weeks)	Terapia miofascial Continuous subacromial ultrasound Assisted actives for RE amplitude and horizontal abduction
Phase 2 (03 a 08 weeks)	Same as above Actives with elastics for RE and RI and (program with Theraband)
Phase 3 (09 a 12 weeks)	Progress in the exercises with Theraband Resist actives with weights for RE and RI
Phase 4 (13 a 16 weeks)	Analgesic physiotherapy, if needed Keep Theraband (green) and increase weights up to 03 series of 10 times Actives with Theraband (yellow) for extension, abduction and flexion up to 45°
Phase 5 (17 a 24 weeks)	Progress in Theraband (green) for extension, abduction and flexion up to 45° Resist actives with weights for flexion

TABELA 1*Table 1*

No	NOME	IDADE	SEXO	ATIV.PROF.	RUPTURA	PONT.UCLA	RESULTADO
1	ROM	70	F	Não	Parcial	31	B
2	CPR	69	F	Sim	Parcial	11	M
3	LDS	77	F	Não	Completa	34	E
4	EP	43	M	Sim	Parcial	34	E
5	NAL	35	F	Sim	Parcial	35	E
6	JM	79	F	Não	Completa	28	B
7	ZM	71	M	Sim	Completa	29	B
8	FSM	64	M	Não	Parcial	25	R
9	RMM	59	M	Sim	Parcial	29	B
10	MZB	67	F	Não	Parcial	16	M
11	LTD	50	F	Sim	Parcial	32	B
12	OT	68	F	Sim	Completa	21	R
13	STA	47	M	Sim	Parcial	28	B
14	DS	69	F	Não	Parcial	34	E
15	ISM	68	F	Não	Completa	35	E
16	MRL	84	F	Não	Completa	35	E
17	ISS	48	F	Sim	Parcial	35	E
18	BAT	60	F	Não	Parcial	35	E
19	EM	60	F	Não	Parcial	18	M
20	OS	74	F	Não	Completa	34	E
21	AF	60	M	Sim	Parcial	11	M
22	NF	48	M	Sim	Parcial	30	B
23	NH	56	M	Sim	Parcial	12	M
24	CHS	48	F	Sim	Parcial	28	B
25	LBV	77	F	Não	Completa	34	E
26	HW	70	M	Sim	Parcial	11	M



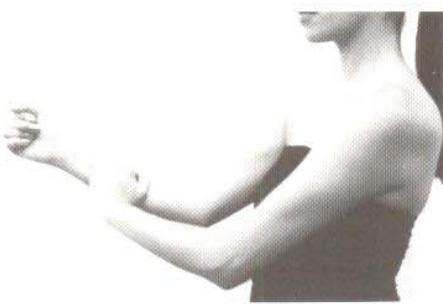

Fig. 1



Fig. 2 - A

Fig. 2 - B

Fig. 2 - C

RELAÇÃO DAS ILUSTRAÇÕES

Fig. 1 – Exercício isométrico para deltóide anterior (a série completa possui cerca de 7 exercícios)

Fig. 2 – Exercícios com bandas elásticas.

- a) rotação interna;
- b) rotação externa;
- c) deltóide lateral;
- d) deltóide anterior.

Fig. 3 – Exercícios com pesos.

- a) elevação simples no plano da escápula, impedindo que o MS exceda 70-75 graus de elevação;
- b) reforço dos músculos escapulares, que possuem grande importância para a correta rotação da escápula, impedindo o impacto, em posição de decúbito ventral;
- c) reforço dos músculos escapulares em posição ortostática (exercícios do "serrote").

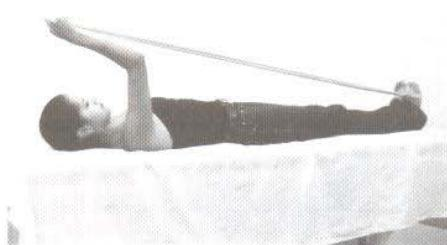

Fig. 2 - D



Fig. 3 - A

Fig. 3 - B

Fig. 3 - C

LEGEND OF THE ILLUSTRATIONS

Fig. 1 – Isometric exercises for anterior deltoid (the complete series has circa 7 exercises)

Fig. 2 – Exercises with elastic bands.

- a) internal rotation;
- b) external rotation;
- c) lateral deltoid;
- d) anterior deltoid.

Fig. 3 – Exercises with weights.

- a) simple elevation to the level of the shoulder, avoiding the RC to exceed 70-75 degrees of elevation;
- b) reinforcement of shoulder muscles, which have major importance to the correct rotation of the shoulder, avoiding the impact in the position of ventral decubitus;
- c) reinforcement of the shoulder muscles in orthostatic position ("sewer" exercise).

DISCUSSÃO

O procedimento de terapia miofascial tem indicação pela resposta satisfatória à inativação dos pontos de gatilho dos músculos correspondentes aos dos tendões rompidos, porém sem a conduta de alongamentos específicos³⁴. O supraespinal e os outros músculos do MR funcionam como estabilizadores e como motores primários da articulação gleno-umeral, garantindo assim que o movimento ocorra em torno de um eixo fisiológico¹³. Estudos biomecânicos e eletromiográficos comprovam a ação principal do MR como sendo de estabilização da articulação gleno-umeral^{26, 31}. Durante a abdução ativa do ombro, a cabeça umeral se eleva superiormente em relação à fossa da glenóide devido à contração do deltóide. Os músculos do MR contribuem para a estabilidade articular, gerando uma força resultante oposta à do deltóide, centralizando assim a cabeça do úmero²⁹. Jobe¹⁶ classifica os músculos do MR como protetores da gleno-umeral, os músculos escapulares como pivôs (alinham a escápula para manter o eixo fisiológico), o deltóide como posicionador e o grande dorsal e peitoral maior como propulsores.

Ao movimento de elevação do braço em plano de escápula, o infraespinal contrai-se com 20% da máxima força isotônica (MFI); já o supraespinal tem contração constante de 40% da MFI²⁵. As ações equilibradas e simultâneas do infraespinal, redondo menor e subescapular limitam com eficácia a translação superior da cabeça do úmero ao produzir um momento em torno da gleno-umeral que auxilia no movimento de elevação do braço^{24, 28}.

Burkhart³ relatou resultados satisfatórios com tratamento conservador em pacientes com ruptura completa do supraespinal na presença de um infraespinal normal, fato este que coincide com os achados do presente estudo.

É possível que o fortalecimento seletivo dos músculos do MR inferior (infraespinal, redondo menor e subescapular) resulte em aumento da capacidade de resistir à força resultante do deltóide, permitindo uma recuperação da atividade em certos pacientes com ruptura do tendão do supraespinal^{29, 30}.

Este conceito é reforçado por outros autores que garantem artrocinemática normal da gleno-umeral em pacientes com ruptura do supraespinal e contração eficaz dos músculos do MR inferior e dos pivôs da cintura escapular^{13, 21, 23}. Ferreira e cols.⁷ obtiveram 54% de bons resultados em sua casuística e concluíram que a presença de lesão do manguito rotador acarreta pequena limitação funcional, sendo que nem todas são cirúrgicas e que a fisioterapia deve anteceder à conduta operatória.

DISCUSSION

The procedure of miofascial therapy has its indication due to the satisfactory outcome to the inactivation of the trigger points of the muscles corresponding to the ruptured tendons, however without the procedure of specific stretching³⁴. The supraspinatus and other muscles of RC work as stabilizers and as primary motors of the glenohumeral articulation, assuring that the movement occurs around a physiological axis¹³. Biomechanical and electromiographic studies reinforce that the main action of the RC is to stabilize the glenohumeral articulation^{26, 31}. During the active abduction of the shoulder, the humeral head elevates superiorly in relation to the glenoid fossae due to the contraction of the deltoid. The muscle of RC contribute to articular stability, generating a force opposite to the force from deltoid, centering this way the humerus head²⁹. Jobe¹⁶ classifies the muscles of RC as protectors of the glenohumeral, the shoulder muscles as pivots (they align the scapula to mantain the physiological axis), the deltoid as positioner and the large dorsal and major pectoral as propulsors

During the movement of raising the arm to the level of the shoulder, the infraspinatus contracts with 20% of its maximum isotonic power (MIP); the supraspinatus has constant contraction of 40% of MIP²⁵. The balanced and simultaneous actions of the infraspinatus, minor round and subscapular limit with efficacy the superior translation of the humerus head when producing a momentum around the glenohumeral that helps in the movement of raising the arm^{24, 28}.

Burkhart³ reported satisfactory results with the conservative treatment in patients with complete rupture of the supraspinatus with a normal infraspinatus, fact that coincides with the findings of this study.

It is possible that the strengthening of the inferior RC muscles (infraspinatus, minor round and subscapular) result in increased capacity of resisting to the strength resulting from deltoid, allowing a recovery of activity in some patients with rupture of the supraspinatus tendon^{29, 30}.

This concept is reinforced by other authors that assure normal arthrocinemática of the glenohumeral in patients with rupture of the supraspinatus and efficient contraction of the muscles of inferior RC and pivots of the shoulder^{13, 21, 23}. Ferreira et al⁷ had 54% of good results in his patients and concluded that the presence of lesion to the RC causes minor functional limitation, not all with indication of surgery and that physiotherapy should precede the surgery.

Guimarães¹² pointed as causes of bad results the low compliance of patients to exercises and also to the rupture of the RC.

Patients with bad results in this study were referred to surgical treatment. The reasons for bad results are many and include: a) non-compliance to the program of exercises; b) overuse of the

Guimarães¹² apontou como causas de mau resultado à baixa adesão do paciente aos exercícios e à ruptura do manguito rotador.

Os maus resultados deste estudo foram encaminhados para tratamento cirúrgico. As causas para o mau resultado são múltiplas e incluem: a) não adesão ao programa de exercícios; b) sobreuso do membro afetado; c) persistência da dor. Fukuda⁸ afirma que a maioria dos casos de ruptura parcial envolvendo a superfície bursal do MR não apresentam resultado satisfatório com o tratamento conservador. O fator idade não foi preponderante nem determinante dos casos de resultados bom e excelente. Contudo, o fator ocupação foi mais significativo, pois dos oito casos de resultados mau e regular, seis (75%) mantinham o mesmo nível atividade profissional.

Também foi confirmado que pacientes com ruptura completa do MR podem apresentar elevação ativa normal do braço, principalmente após um programa de reabilitação com fortalecimento dos músculos pivôs e propulsores da cintura escapular¹⁴⁻¹⁹.

CONCLUSÕES

1. Um programa de reabilitação com exercícios supervisionados é eficaz e pode ser considerado como a primeira opção em casos de pacientes com rupturas do MR.;
2. O fator ocupação em pacientes com atividade profissional pode ser indicativo de mau prognóstico com tratamento conservador;
3. A cirurgia pode ser indicada para os casos de dor intensa e que não responde ao programa de tratamento entre 03 a 06 meses.

affected member; c) persistence of the pain. Fukuda⁸ states that the majority of cases of partial rupture involving the bursal surface of the RC do not have satisfactory results with the conservative treatment. Age did not influence good and excellent results. However, the occupational factor was more significant, since eight of the cases of bad and regular results, six (75%) have preserved the same level of professional activity.

It was also confirmed that patients with complete rupture of RC can present with normal active elevation of the arm, mainly after a program of rehabilitation with strengthening of pivot and propulsive muscles of the shoulder.¹⁴⁻¹⁹

CONCLUSIONS

1. *A rehabilitation program with supervised exercises is efficient and can be considered as the first option in patients with rupture of RC;*
2. *The occupational factor in patients with professional activity can indicate bad prognosis with the conservative treatment;*
3. *Surgery can be indicated in patients with strong pain and that do not respond to the treatment program in 3 to 6 months.*

RESULTADOS

Com base no teste de Mann-Whitney³, os dados foram analisados de acordo com os seguintes critérios funcionais:

1. Elevação ativa igual ou superior a 135°;
2. Levar a mão à protuberância occipital externa;
3. Levar a mão à coluna thoracolumbar.

Considerando os movimentos descritos acima, os pacientes foram classificados de acordo com o escore abaixo:

- Excelente (E) - Todos os movimentos sem dor;
- Bom (B) - Sem dor espontânea e com 02 movimentos normais;
- Regular (R) - Sem dor espontânea e com dor em 02 ou mais movim.
- Mau (M) - Com dor espontânea e aos movimentos.

Os resultados deste estudo podem ser visualizados nos quadros 1e 2.

Empregamos também a escala de classificação para ombro - UCLA modificada, assim como o critério de pontuação (quadros 3 e 4, respectivamente)⁶. A pontuação da casuística deste estudo está expressa na tabela 1.

RESULTS

Using Mann-Whitney test³, data was analysed according to the following functional criteria:

1. Active elevation equal or superior to 135°;
2. Raise the hand to the external occipital protuberance;
3. Move the hand till the thoracolumbar spine.

Considering the above movements, patients were classified using the scores below:

- Excellent (E) – All movements without pain;
- Good (G) – Without spontaneous pain and with 2 normal movements;
- Regular (R) – Without spontaneous pain and with pain in 2 or more movements;
- Bad (B) – With spontaneous pain and pain to movements.

The results of this study can be seen in Picture 1 and 2.

A scale for classification of shoulder was also used - UCLA modified, as well as the criteria for scoring (Picture 3 and 4, respectively)⁶. The scoring of this study casuistic is shown in Table 1.

Quadro 2
Percentuais dos resultados

Resultado	n	% do total
Excelente E	10	38,46
Bom B	08	30,76
Regular R	02	7,69
Mau M	06	23,07

n = número de pacientes

Picture 2
Percent of Results

Result	n	% of total
Excellent E	10	38,46
Good G	08	30,76
Regular R	02	7,69
Bad B	06	23,07

n = number of patients

Quadro 3
Escala de classificação para ombro - UCLA modificada

Dor

Presente continuamente, insuportável com freqüente uso de medicação forte	1
Presente continuamente, mas suportável, medicação forte ocasionalmente	2
Nenhuma ou pouca dor ao repouso em atividades leves, uso freqüente salicilatos	4
Presente durante atividades excessivas ou isoladas, uso ocasional de salicilatos	6
Ocasional ou insignificante	8
Nenhuma	10

Função

Incapacidade de usar o membro	1
Possível somente em atividades leves	2
Capaz de realizar tarefas leves ou a maioria de suas atividades diárias	4
Maioria das tarefas de casa, dirigir, pentear-se vestir ou despir-se	6
Restrições leves somente. Realizar trabalhos acima do nível do ombro	8
Atividades normais	10

Atividades de flexão anterior

Maior 150°	5
120° a 150°	4
90° a 120°	3
45° a 90°	2
30° a 45°	1
Menor 30°	0

Resistência à flexão anterior (teste muscular manual)

Grau 5 – Normal	5
Grau 4 – Bom	4
Grau 3 – Moderado	3
Grau 2 – Ruim	2
Grau 1 - Contração muscular	1
Grau 0 – Nenhuma	0

Satisfação do paciente

Satisffeito ou melhor	5
Insatisffeito ou pior	0

Quadro 4
Critérios de pontuação para análise dos resultados

Resultado	Pontuação	
Satisfatório	Excelente	34 a 35
	Bom	28 a 33
Insatisfatório	Moderado	21 a 27
	Ruim	20 ou menos

Picture 3
Scale for shoulder classification - UCLA modified

Pain

Continuously present, unbearable, frequent use of strong medication	1
Continuously present, bearable, occasionally strong medication	2
No pain or less pain during rest or light activity frequent use of salicylates	4
Pain during hard activities isolated, occasional use of salicylates	6
Occasional or not significant	8
No pain	10

Function

Incapacity to use the arm	1
Possible only for light activities	2
Capable of performing light tasks or the majority of daily activities	4
The majority of home tasks, drive, comb dress or undress	6
Only few restrictions. Can perform work above the level of shoulder	8
Normal activities	10

Anterior flexion activities

Bigger than 150°	5
120° to 150°	4
90° to 120°	3
45° to 90°	2
30° to 45°	1
Less than 30°	0

Resistance to anterior flexion (hand muscular test)

Grade 5 – Normal	5
Grade 4 – Good	4
Grade 3 – Moderate	3
Grade 2 – Bad	2
Grade 1 – Muscular contraction	1
Grade 0 – None	0

Patient satisfaction

Satisfied or better	5
Not satisfied or worse	0

Picture 4
Criteria of scoring for results analysis

<i>Result</i>	<i>Score</i>	
Satisfactory	Excellent	34 a 35
	Good	28 a 33
Not satisfactory	Moderate	21 to 27
	Bad	20 or less

REFERÊNCIAS

1. Brox JI, Staff PH, Ljungren AE, Brevik JI: "Arthroscopic surgery compared with supervised exercises in patients with rotator cuff disease (stage II impingement syndrome)." *BMJ*, 307: 899-903, 1993.
2. Burkhardt SS: "Arthroscopy debridement and decompression for selected rotator cuff tears." *Orthop Clin North Am*, 24: 111-123, 1993.
3. Cofield R: "Rotator cuff disease of the shoulder." *J Bone Joint Surg*, 67A (6):974, 1985.
4. Ellman H, Kay SP: "Arthroscopic subacromial decompression for chronic impingement." *J Bone Joint Surg [Br]*, 73: 395-398, 1991.
5. Ferreira AAF, Greve JMD, Zoppi AF, Bolliger RN, Costa RC, Ferreira AAN: "Tratamento conservador da síndrome do impacto do ombro." *Rev. Bras. Ortop*, 23:06, 167-169, 1988.
6. Fukuda H, Mikasa M, Yamanaka K: "Incomplete thickness rotator cuff tears diagnosed by subacromial bursography." *Clin Orthop Rel Res*, 223:51-58, 1987.
7. Fukuda H, Yamanaka K: "Aging process of the supraspinatus tendon with reference to rotator cuff tears." In: Watson M, ed. *Surgical disorders of the shoulder*. New York, Churchill Livingstone, 1991.
8. Ginn KA, Herbert RD, Khoury W, Lee R: "A randomized, controlled clinical trial of a treatment for shoulder pain." *Phys Ther*, 77:08, 802-809, 1997.
9. Guimarães MV: "Avaliação do tratamento conservador do pinçamento subacromial e das lesões do manguito rotador." *Rev Bras Ortop*, 30:09, 645-648, 1995.
10. Howell S, Imobersteg A, Seger D, Marone P: "Clarification of the role of the supraspinatus muscle in shoulder function." *J Bone Joint Surg*, 68A:398-404, 1986.
11. Iannotti JP: "Rotator cuff disorders: evaluation and treatment." *Am Acad Orthop Surg, Monograph Series*, 1991.
12. Itoi E, Tabata S: "Conservative treatment of rotator cuff tears." *Clin Orthop*, 275: 165-173, 1992.
13. Jobe FW, Pink M: "Classification and treatment of shoulder dysfunction in the overhead athlete." *J Orthop Sports Phys Ther*, 18:02, 427-432, 1993.
14. Kelley M & Clark W: "Orthopedic Therapy of the Shoulder." Ed, JB Lippincott Company, 1995.
15. Malone TR, Gwendolin WR, Frick JL: "Shoulder pathology". In: Kelley & Clark, *Orthopedic Therapy of the Shoulder*, JB Lippincott Co., cap.03, 104-157, 1995.
16. Matsen FA, Arntz CT: "Rotator cuff failure." In: Rockwood & Matsen, Ed. *The Shoulder*, Philadelphia: WB Saunders, 1990.
17. McLaughlin HL: "Rupture of the rotator cuff." *J Bone Joint Surg*, 44A: 979-983, 1962.
18. McMahon PJ, Debski RE, Thompson WO, Warner JJP, Fu FH, Savio SL-Y: "Shoulder muscle forces and tendon excursions during glenohumeral abduction in the scapular plane." *J Shoulder and Elbow Surg*, 04: 199-208, 1994.
19. Michlovitz SL: "Thermal Agents in Rehabilitation." 2^a ed., Philadelphia FA Davis, 1990.
20. Neer CS II: "Impingement lesions." *Clin Orthop*, 173:70, 1983.
21. Otis JC, Jiang CC, Wickienicz TL e cols.: "Changes in the moment arms of the rotator cuff and deltoid muscles with abduction and rotation." *J Bone Joint Surg*, 76A: 667-676, 1994.
22. Perry J, Barnes G, Merson J: "Normal electromyographic values of six shoulder muscles during free motion." *Orthop Trans*, 13:322, 1989.
23. Poppen NK, Walker PS: "Normal and abnormal motion of the shoulder." *J Bone Joint Surg*, 58A: 195-201, 1976.
24. Post M, Silver R, Singh M: "Rotator cuff tear: diagnosis and treatment." *Clin Orthop*, 173:78, 1983.
25. Rockwood CA, Williams GR, Burkhead WZ: "Debridement of degenerative, irreparable lesions of the rotator cuff." *J Bone Joint Surg*, 77A:06, 857-866, 1995.
26. Rowe CR: "Ruptures of the rotator cuff: selection of cases for conservative treatment." *Surg Clin North Am*, 43: 1531-1540, 1963.
27. Sharkey NA, Marder RA: "The rotator cuff opposes superior translations of the humeral head." *Am J Sports Med*, 23:03, 270-275, 1995.
28. Sigholm G, Herberts P, Almstrom MC, Kadefors P: "Electromyographic analysis of shoulder muscle load." *J Orthop Res*, 1:379-386, 1984.
29. Thein LA: "Impingement syndrome and its conservative treatment." *J Orthop Sports Phys Ther*, 11:05, 183-191, 1989.

30. Torstensen TA, Meen HD, Stiris M: "The effect of medical exercise therapy on a patient with chronic supraspinatus tendonitis. Diagnostic ultrasound - tissue regeneration: a case study." *J Orthop Sports Phys Ther*, 20:06, 319-327, 1994.
31. Travell JG & Simons DG: "Myofascial Pain and Dysfunction - The Trigger Point Manual. Ed. Williams & Wilkins, vol 1, caps. 21 e 22, 538-551, 1999.
32. Veado MAC & Fonseca RMF: "O ombro do nadador veterano." *Rev. Bras Ortop*, 27:09, 686-690, 1992.